

## TUMOR DE INTESTINO DELGADO - RELATO DE CASO<sup>1</sup>

### TUMOR OF THE SMALL INTESTINE: A CASE REPORT

Alexandre Augusto Calado NOGUEIRA, Acácio Augusto Centeno NETO, Márcia Rodrigues IONTA, Michel Washington Calabria CARDOSO, Débora Evelyn Martins DA SILVA e Felipe Guilherme Hamoy KATAOKA

Mulher, 49 anos, procedente de Belém, admitida no Hospital de Pronto Socorro Municipal Mário Pinotti. À anamnese, a paciente referia dor abdominal difusa, associada à perda ponderal de aproximadamente 8 kg nos últimos meses. À palpação, abdômen flácido, levemente doloroso em mesogástrio e flanco direito, com descompressão brusca duvidosa ao primeiro exame e a percussão mostrou timpanismo no hipocôndrio direito. Após 12 horas de observação a paciente foi reavaliada, evoluindo com piora da sensação álgica abdominal. Fez-se a hipótese diagnóstica de um abdômen agudo inflamatório, pela qual a paciente foi encaminhada para cirurgia. À laparotomia exploradora, observou-se aderências em alças delgadas e um tumor extraluminal de 4,5cm, circunscrito, arredondado e lobulado localizado no intestino delgado a 40 cm do ângulo de Treitz (figura 1). Realizou-se a sua ressecção (figura 2). A paciente evoluiu sem intercorrências, recebendo alta no 3º dia pós-operatório. A histologia revelou que se tratava de um leiomioma.



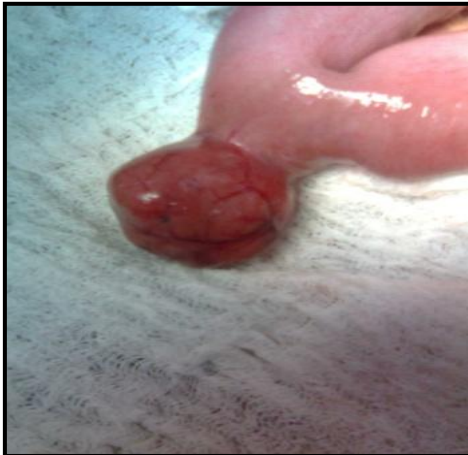

**Figura 1:** Leiomioma de intestino delgado 40 cm do ângulo de Treitz.



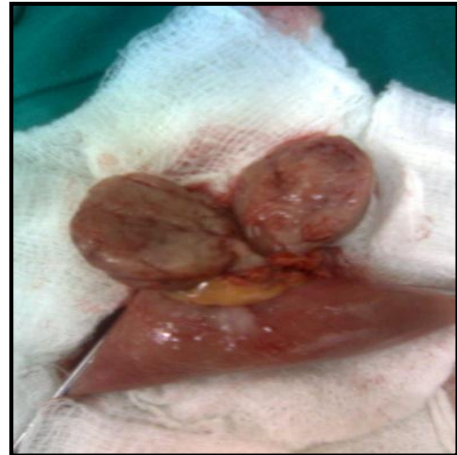

**Figura 2:** Leiomioma apresentando-se circunscrito, arredondado e lobulado.

E-mail: debiemsilva@yahoo.com.br

<sup>1</sup> Trabalho realizado no Hospital Pronto Socorro Municipal Mário Pinotti (HPSM-MP), em Belém/PA.

