

PSEUDOANEURISMA DE AORTA¹

AORTIC PSEUDOANEURYSM

Alan Pontes GALVÃO⁴, Bruno Loureiro AGRASSAR⁴, João Frederico ANDRADE³, Rafael dos Santos SOUZA⁴, Romero Carvalho PEREIRA⁵ e William Mota SIQUEIRA²

Paciente do sexo masculino, 14 anos de idade, admitido apresentando quadro de dor abdominal e lombar, de intensidade moderada, caráter intermitente, além de episódios de hematúria macroscópica, iniciado há três semanas após trauma de região lombar devido à queda de cerca de 1,5 m de altura. Ao exame físico, encontrava-se com palidez cutaneomucosa acentuada e moderadamente desidratado, febril, manobra de Giordano positivo bilateralmente, abdome doloroso à palpação, com descompressão brusca positiva. PA: 170/70 mmHg. Sonda nasogástrica (SNG) com débito alimentar em pequeno volume. Rotina radiológica para abdome agudo dentro da normalidade. A tomografia computadorizada de abdome com contraste venoso evidenciou imagem sugestiva de pseudoaneurisma de aorta medindo 6,0 x 5,0 cm ao nível das artérias renais, observando-se também, contraste na via digestiva (Figura 1). O doente evoluiu com alto débito sanguinolento pela SNG e instabilidade hemodinâmica, sendo encaminhado ao centro cirúrgico para procedimento de emergência. Submeteu-se à laparotomia mediana com exploração do retroperitônio, com achados de pseudoaneurisma de aorta ao nível das artérias renais fortemente aderida ao duodeno, em sua terceira porção. Associado a isto, uma condição extremamente rara de fístula aorto-entérica, onde a lesão foi provavelmente causada por um espinho com cerca de 2,0 cm proveniente da espécie *Bactris gasipaes* Kunth (Figura 2), conhecida popularmente por pupunha, um fruto típico da Amazônia.



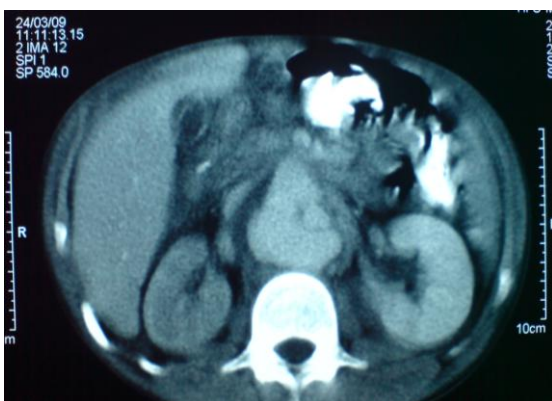

Figura 1: Tomografia computadorizada de abdome mostrando pseudoaneurisma de aorta, observando-se também contraste na via digestiva.



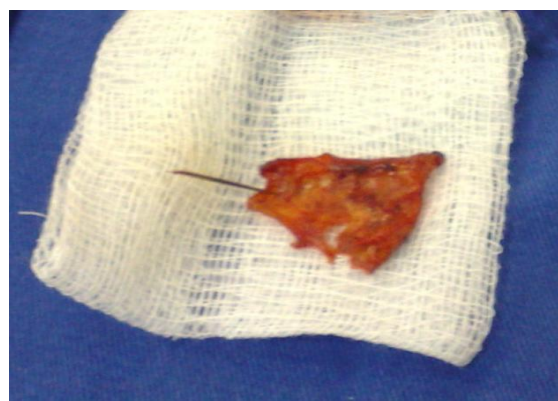

Figura 2: Espinho da espécie *Bactris gasipaes* retirado do interior do pseudoaneurisma de aorta.

¹ Trabalho realizado no Hospital Fundação Santa Casa de Misericórdia do Pará - FSCMPA

² Coordenador da Residência de Cirurgia Geral da FSCMPA

³ Cirurgião Geral da FSCMPA

⁴ Residente de Cirurgia Geral da FSCMPA

⁵ Graduando da Faculdade de Medicina da Universidade Federal do Pará – UFPA

E-mail: romeropereira@hotmail.com