

DOLICOMEGACÓLON DOLICOMEGACÓLON

Renan Domingues Gavião de CARVALHO¹, Bruna Gonçalves Sena PINHEIRO², Francinaldo Gonçalves SENA³,
Rafael Maia de SOUSA³, Ediney Houat de SOUZA⁴ e Wilson Corrêa LEÃO⁴

Paciente, sexo masculino, 57 anos, deu entrada no Hospital com quadro clínico de dor abdominal difusa, náuseas e vômitos há 2 dias. Relatou parada de evacuações e flatos diminuídos e afirmou que vinha passando por episódios semelhantes nos últimos 05 meses após cirurgia para correção de volvo. Ao exame físico geral: consciente e orientado no tempo e no espaço, regular estado geral, acianótico, icterico (++/4+), afebril ao toque, desidratado, taquicárdio e taquipnéico. Aparelho cardiovascular: bulhas cardíacas normofonéticas em 2 tempos sem outras alterações. Aparelho respiratório: murmúrio vesicular bilateralmente presente com estertores em base pulmonar à esquerda. Abdome: globoso, tenso, doloroso difusamente à palpação superficial e profunda com descompressão brusca +. TC de Abdome: dilatação importante de ceco e sigmóide. Impressão diagnóstica: abdômen agudo obstrutivo. Conduta: foi introduzida sonda nasogástrica, a qual obteve débito fecalóide. Foi então submetido à laparotomia exploradora, na qual se observou intensa distensão de alças intestinais com preservação da válvula ileocecal, sendo diagnosticado Obstrução de Alça Fechada com dolicomegacólon. Realizou-se Colectomia Total com Ileostomia e encaminhamento para o CTI. O paciente faleceu no 3º dia pós-operatório.



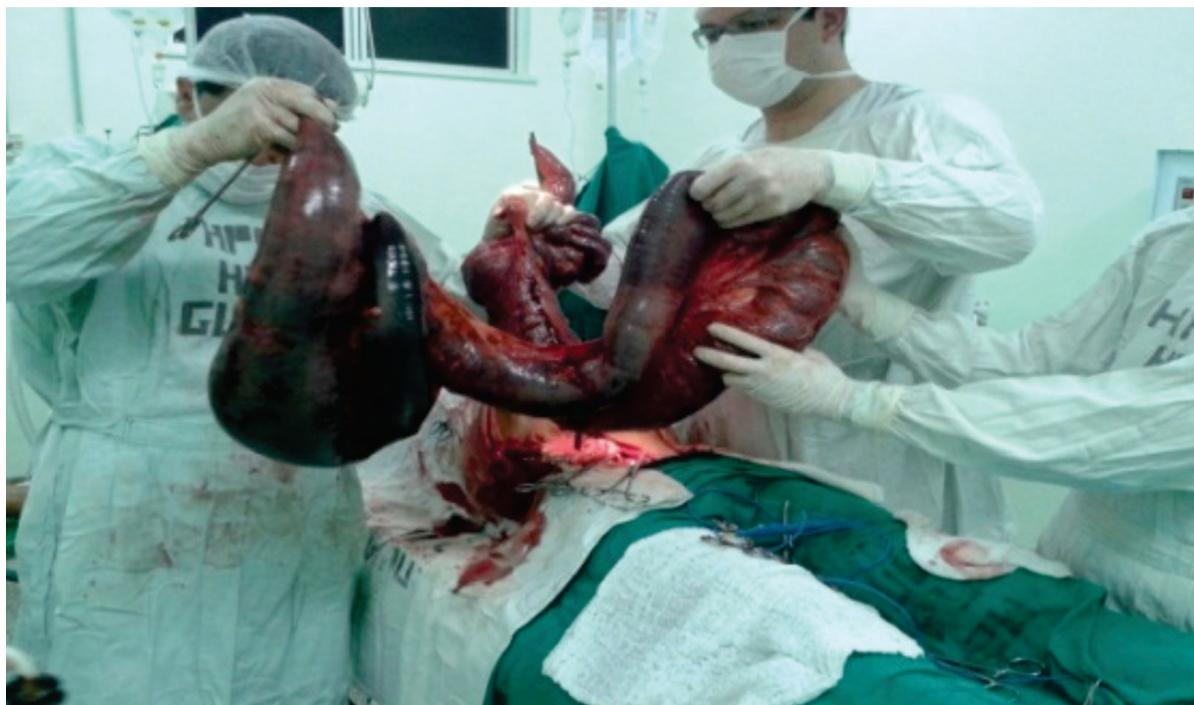

Figura 1 0 Peça cirúrgica de dolichomegacólon.

- ¹ Graduando de Medicina do Centro Universitário do Pará – CESUPA.
- ² Graduando de Medicina da Universidade Federal do Pará - UFPA
- ³ Cirurgião Geral e Oncológico do Hospital Ophir Loyola.
- ⁴ Cirurgião Geral e Residente de Urologia no Hospital Ophir Loyola.

REFERENCIAS:

1. Frisancho VO. Dolicomegacolon andino y vólculos intestinales de altura. Rev. gastroenterol. Perú, Lima, v. 28, n. 3, jul. 2008
2. Marquez Hernandez J, Noya Pimienta M, Hooker H. Propuesta alternativa para el tratamiento del vólculo sigmoideo. AMC, Camagüey, v. 14, n. 1, feb. 2010
3. Castro C, et al . Estudo radiológico do megacólon em área endêmica de doença de Chagas. Rev. Soc. Bras. Med. Trop., Uberaba , v. 43, n. 5, Oct. 2010
4. Lopes GP, et al . Length and caliber of the rectosigmoid colon among patients with Chagas disease and controls from areas at different altitudes. **Rev. Soc. Bras. Med. Trop.**, Uberaba, v. 46, n. 6, Dec. 2013

ENDEREÇO PARA CORRESPONDÊNCIA

Renan Domingues Gavião de Carvalho

renandomin@gmail.com

(91)98237-5711

Recebido em 17.04.2014 – Aprovado em 06.03.2015